

Atlas Video de Cirugía Plástica y Reconstructiva Oculofacial

Autor: Bobby S. Korn, MD, Ph.D, FACS



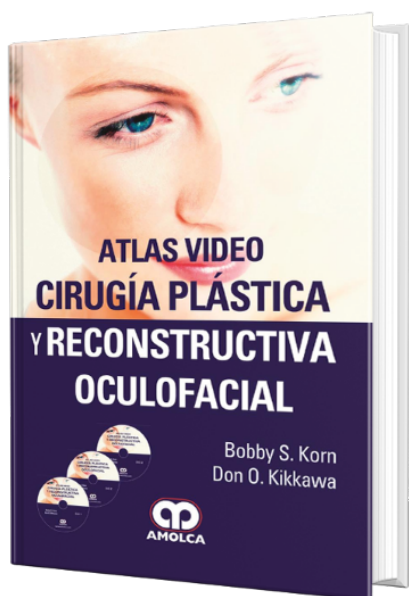

ESPECIALIDAD: Cirugía Plástica y Reconstructiva

CARACTERÍSTICAS:

ISBN:	9789588760278
Impresión:	A color - Formato: 21.5 x 28 cm
Tapa:	Dura
Número de Páginas:	188
Año de publicación:	2013
Número de tomos:	0
Peso:	1 kg
Edición:	1

DESCRIPCIÓN

Hemos realizado todos los esfuerzos posibles para incluir la mirada de procedimientos en cirugía oculofacial funcional y cosmética. Los procedimientos básicos correspondientes al nivel del residente como el drenaje de chalazión, hasta los procedimientos avanzados tales como la descompresión orbitaria, fenestración de la vaina del nervio óptico y el manejo de la malformación vascular orbitaria, son de interés incluso para el cirujano oculofacial veterano. Los capítulos que abarcan la cirugía lacrimal endoscópica deben resultar atractivos para aquellos cirujanos que desean hacer la transición desde las técnicas externas tradicionales. Los capítulos referentes a los aspectos funcionales y estéticos del párpado abarcan la mayor parte del atlas y deben tener un gran atractivo para los internis...

Sección 1 IntroducciónCapítulo 1: Técnicas básicas e instrumentaciónSección 2 La CaraCapítulo 2: Incisión y drenaje del chalaziónCapítulo 3: Blefaroplastia del párpado superiorCapítulo 4: Blefaroplastia del párpado superior asiáticoCapítulo 5: Blefaroplastia transconjuntival del párpado inferiorCapítulo 6: Blefaroplastia transcutánea del párpado inferior con suspensión orbitomalar y recubrimiento grasoCapítulo 7: Reparación de la ptosis mediante el avance del elevador externoCapítulo 8: Reparación de la ptosis mediante el avance del elevador externo en una pequeña incisiónCapítulo 9: Reparación de la ptosis mediante la resección del músculo de Müller conjuntivalCapítulo 10: Reparación de la ptosis mediante la Suspensión del frontal con siliconaCapítulo 11: Reparación de la retracción del párpado superiorCapítulo 12: Colocación de peso en el párpado superiorCapítulo 13: Levantamiento directo de la cejaCapítulo 14: Reparación de la ptosis interna de la cejaCapítulo 15: Levantamiento endoscópico de la ceja y de la frenteCapítulo 16: Reparación del ectropión mediante la re inserción del retractor y con tira tarsiana lateralCapítulo 17: Reparación del ectropión mediante el eje medialCapítulo 18: Reparación del entropión mediante abordaje transconjuntivalCapítulo 19: Reparación del entropión mediante tarsotomía posteriorCapítulo 20: Reparación del entropión mediante el procedimiento de WiesCapítulo 21: Reparación del epibléfaronCapítulo 22: Miectomía limitada del protractor del párpado superiorCapítulo 23: Reparación de la retracción del párpado inferior con injerto graso de la dermisCapítulo 24: Reparación de la retracción del párpado inferior con injerto de paladar duroCapítulo 25: Resección en cuña y reconstrucción del párpadoCapítulo 26: Reconstrucción del párpado inferior con colgajo tarsoconjuntival de HughesCapítulo 27: Tarsorrafia lateralCapítulo 28: Inyección de ácido hialurónico como relleno del párpado inferiorCapítulo 29: Tratamiento con toxina botulínica para las arrugas del canto lateralCapítulo 30: Tratamiento con toxina botulínica para las arrugas glabellaresCapítulo 31: Tratamiento con toxina botulínica para las arrugas de la frenteSección 3 El Sistema LagrimalCapítulo 32: Dacriocistorrinostomía endoscópicaCapítulo 33: Dacriocistorrinostomía endoscópica con osteotomoCapítulo 34: Dacriocistorrinostomía endoscópica con Sutura del Colgajo IntranasalCapítulo 35: Conjuntivodacriocistorrinostomía endoscópica con el tubo de JonesCapítulo 36: Intubación bicanalicular con stent de siliconaCapítulo 37: Intubación con stent de silicona mediante la sonda de cola de cerdoSección 4 La ÓrbitaCapítulo 38: Descompresión orbitariaCapítulo 39: Orbitotomía lateral con remoción del borde Capítulo 40: Orbitotomía anterior con biopsia y reposición de la glándula lagrimalCapítulo 41: Fenestración de la vaina del nervio ópticoCapítulo 42: Enucleación con colocación de implanteCapítulo 43: Remoción de las várices orbitarias Índice